

Cutimed® Siltec® – Fallbeispiel

Patient: 79-jähriger Patientin mit pAVK Grad IV, Diabetes mell. Typ 2 (nicht insulinführt) und Diabetischem Fuß. Seit Anfang 2016 infizierte, großflächige, nekrotische Wunde am rechten Vorfuss. Bisherige Therapie mit silberhaltigen Gaze-Wundauflagen und Saugkompressen; auch Hauttransplantation und Unterdruck-Wundtherapie konnten die Wunde nicht schließen. Im Dezember 2016 Umstellung auf **Cutimed® Siltec®**.

Ergebnis: Mit Umstellung auf **Cutimed® Siltec®** zeigte sich bereits nach 4 Tagen eine Besserung der Wunde. Nach 4 Wochen befand sich die Wunde bereits in der Epithelisierungsphase, nach 7 weiteren Tagen war sie verschlossen.



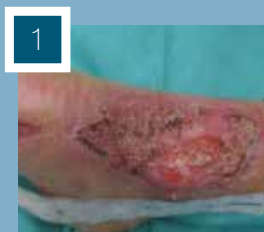

Wundstatus nach
1 Tag



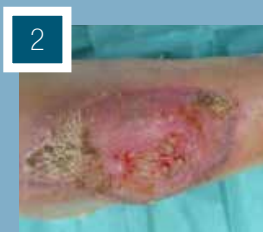

Wundstatus nach
nach 4 Tagen



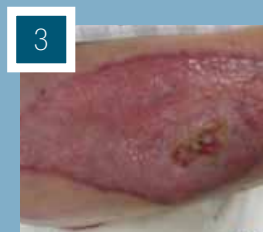

Wundstatus nach
3 Wochen

Sie sind an weiteren Fallbeispielen interessiert?
Dann schreiben Sie uns gerne eine E-Mail an cutimed@bsnmedical.com.