

Cutimed® Sorbion® – Fallbeispiel

Patient: 86-jährige Patientin mit Ulcus cruris venosum (UCV) am li. Bein. UCV trat erstmals Anfang 2012 auf und wurde zunächst mit Wundauflagen untersch. Hersteller wenig erfolgreich behandelt. Der Verbandwechsel war mit großen Schmerzen verbunden. Wg. Chronifizierung der Wunde und psychosozialer Situation erfolgte im Juni 2012 Umstellung auf **Cutimed® Sorbion®**. Bei Aufnahme Wunde nahezu vollständig mit Belägen bedeckt.

Ergebnis: Mit Umstellung auf **Cutimed® Sorbion®** (als Primärauflage) setzte fast umgehend der fortlaufende Reinigungseffekt der Wundaufgabe ein. Nach 1½ Monaten wies die Wunde nur noch wenige Anteile mit Belägen auf. Nach 10 Monaten hatte sich die Wundsituation stark verbessert.



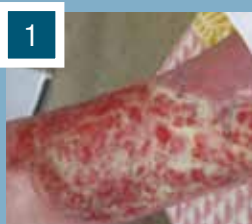

Wundstatus nach
1 Tag



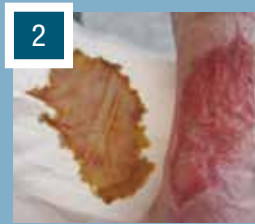

Wundstatus nach
1 ½ Monaten



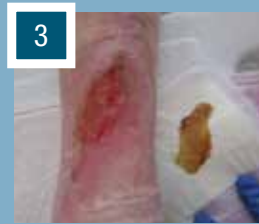

Wundstatus nach
10 Monaten

Sie sind an weiteren Fallbeispielen interessiert?
Dann schreiben Sie uns gerne eine E-Mail an cutimed@bsnmedical.com.